



Magazin der Interessengemeinschaft Oriental Cats



Ausgabe 01, 02/07



Inhaltsverzeichnis

Oriental Cats Magazin

Impressum.....	Seite 2
Vorwort.....	Seite 4
Erfahrungsbericht.....	Seite 5
Wurfmeldungen Teil 1.....	Seite 6
Nachruf.....	Seite 13
Youngsters abzugeben Teil 1.....	Seite 14
Erfahrungsbericht.....	Seite 17
Youngsters abzugeben Teil 2.....	Seite 19
Wurfpläne.....	Seite 23
Erfahrungsbericht.....	Seite 24
Import.....	Seite 25
Export.....	Seite 26
Dermatologie der Katze.....	Seite 29
Wurfmeldungen Teil 2.....	Seite 34
Wir gratulieren.....	Seite 37
Geschichte.....	Seite 40
Ausstellungserfolge Teil 1.....	Seite 42
Regeln der Top Oriental Cat.....	Seite 43
Ausstellungserfolge Teil 2.....	Seite 45
Rezept – Katzenleckerlies.....	Seite 47
Wer macht was?.....	Seite 49
Kontaktadressen der Mitglieder.....	Seite 50
Geschichte.....	Seite 52
Wichtige Information.....	Seite 53
Fotoverzeichnis.....	Seite 54

Erfahrungsbericht

Vier Hochzeiten und ein Todesfall

Von Angelika Kneifel, „of Noah's Ark“

Das Jahr 2007 war für uns schon recht aufregend. So hatte die Planung auf mehrere Variantwürfe zwar nach einigem Anlauf geklappt, aber wer will schon innerhalb 1 Woche 3 große Würfe? Wenn man zum Fremddecken geht und es beim ersten Mal wie so oft nicht klappt, dann versucht man halt ein zweites Mal.

So kam es, dass wir am 24.06., und 29.06. insgesamt 12 Babies bekamen. Es wären noch mehr gewesen, aber Luthien bekam nach 3 lebendigen Babies noch 5 fertig entwickelte Totgeburten, laut Diagnostik unseres Tierarztes hatte sich die Placenta zu früh gelöst und die Babies waren im Mutterleib erstickt. Unser schlankes Luthien sah auch gar nicht nach 8 Babies aus, ich hätte auf 2-3 getippt.

Wir haben nun hoffentlich endlich unseren „neuen“ Variantkater aus diesen Würfen und vielleicht kann man ihn auch mal auf einer Ausstellung treffen. Bei der harten Konkurrenz heute für einen Variant sicher eine Herausforderung!

Nach all der Freude und in Erwartung von einem Balinesenwurf mit Simalabim of Noah's Ark und Lemental Panegyric, der Anfang September kommen soll, war es ein harter Schlag, dass wir Solocle Cupid of Noah's Ark ganz unverhofft Ende Juli verloren haben.

*Ohara Scarlett, Paloma
& Ouranoz Ciello
of Noah's Ark
(von links nach rechts)*





Wurfmeldungen Teil 1

Sha-i-Maran's

* 23.05.2007

Mutter: *Sha-i-Maran's Amitabha* (SIA b 21)

Vater: *IC. Sha-i-Maran's Yangji* (SIA a)

Männlich: **SIA b, SIA b & Djamel** (SIA b 21, vergeben)

Weiblich: **SIA n 21, SIA n 21 & SIA b 21**



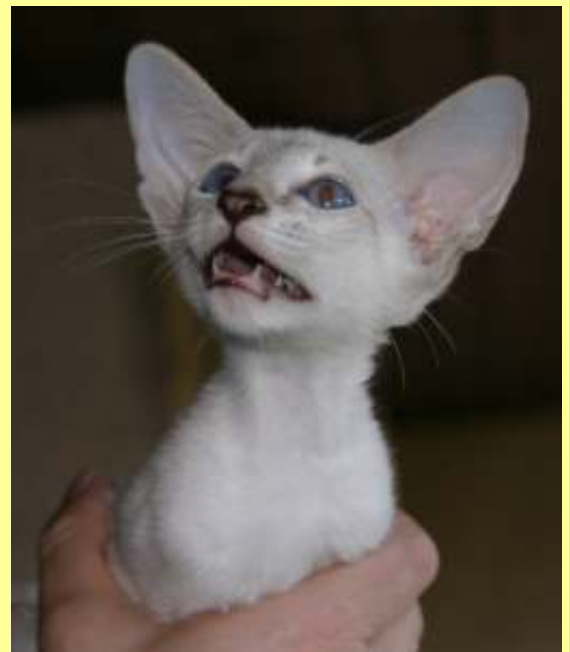

Kontakt:

Sabine Krauß

Tel.: 07457/696139

www.sha-i-maran.de



Youngsters abzugeben Teil 2

Dahana's Tamara (Katze, Ebony, kastriert)

*** 30.10.2006**



Tamara ist eine schönes „Panther -Mädchen“: sie ist tiefschwarz, groß, kräftig, elegant und hat grüne Augen.

Tamara ist zunächst ein wenig zurückhaltend (obwohl eigentlich sehr neugierig); ihr Vertrauen muss mit Feingefühl und Respekt gewonnen werden. Dann aber ist sie eine bezaubernde Katze ! Mit Artgenossen kommt sie gut zurecht, kann sich - falls nötig - auch sehr gut behaupten. Am glücklichsten ist sie, wenn ihre Menschen sich Zeit nehmen, mit ihr zu

spielen („Apportieren“ ist ihr Lieblingsspiel!).



Wurfpläne

Von Warantharpa

GIC. Maxima von Warantharpa ist eine lilac-point Siamesin, geboren am 14.09.2005.

Mutter ist meine Lavender-Orientalin CH. Haslund's Connie, Vater der Bluepoint CH. Limericks Xingo.

In 2006 errang sie die Titel Champion und Internationaler Champion mit mehreren Nominierungen und Best in Shows.

GIC. Maxima v. Warantharpa erwartet Nachwuchs für Anfang Oktober. Sie wurde Ende Juli mit einem Havanah aus schwedischer Zucht verpaart.

Ich erwarte Oriental-Babys in den Farben Braun und Lavender.



Maxima

Kontakt: Margrit Ahmerkamp, Tel.: 02581 / 3814

www.warantharpa-cats.beep.de

Import

Alosaka of Shaman's Desires (OLH chocolate/white Kater)

Vater: *Voltan de Menam Chao Phraya* (OLH chocolate-mackerel tabby/white)

Mutter: *Shariffa of Magic Bajoran* (OLH Havana-smoke)

Züchter: Carla Bracher, Schweiz

Besitzer: Gabriele Harmann (von der alten Weide), Deutschland



Sweet Cats' Black Diamond (OSH Ebony Kater)

Vater: *San-T-Ree Runner Up* (OSH Havana)

Mutter: *Sweet Cats' Pur Sang* (SIA Blue-Point)

Züchter: Annemarie Huijbrecht, Niederlande

Besitzer: Diana Kögel (Dianas first), Deutschland



Dermatologie der Katze

Einzelne ausgewählte Hauterkrankungen bei der Katze

Teil 1: Einführung & bakterielle Hauterkrankungen

von Dr. med. vet. Regina Wagner, Fachtierärztin für Dermatologie, Vetderm-Service, www.vetderm.at, info@vetderm.at

1 Allgemeines

Um zu einer Diagnose zu kommen ist auch bei der Katze eine gründliche Anamnese von großer Bedeutung. Dies ist bei allen Hautproblemen der Fall. Der Vorbericht bei der Erstberatung stellt oft schon bis zu 70-90% der Diagnose dar und dauert auch gut 20 Minuten. Oft ist es schwieriger mit einer Katze ohne Besitzer als mit einem Besitzer ohne Katze zu einer Verdachtsdiagnose zu kommen.

Als Erstes: Katzen sind keine kleinen Hunde!

Katzen reagieren im Vergleich zum Hund in vielen Bereichen sehr unterschiedlich. Vor allem bezüglich ihres Erscheinungsbildes der Hauterkrankungen, das fast ausschließlich über Reaktionsmuster abläuft (diese werden bei den Allergien näher erläutert).

Prinzipiell muss zwischen juckenden und nicht juckenden, allergischen und nicht allergischen Hauterkrankungen unterschieden werden sowie Differentialdiagnosen zu Reaktionsmustern und andere Erkrankungen. Bei der Katze ist es vergleichsweise zum Hund oft schwieriger die Ursache des Hautproblems ausfindig zu machen, da die Katze sehr häufig mit Reaktionsmustern reagiert. Diese wiederum haben viele verschiedene Differentialdiagnosen bzw. ein und dieselbe Erkrankung geht oft mit den verschiedensten Reaktionsmustern einher.

Dermatologie der Katze



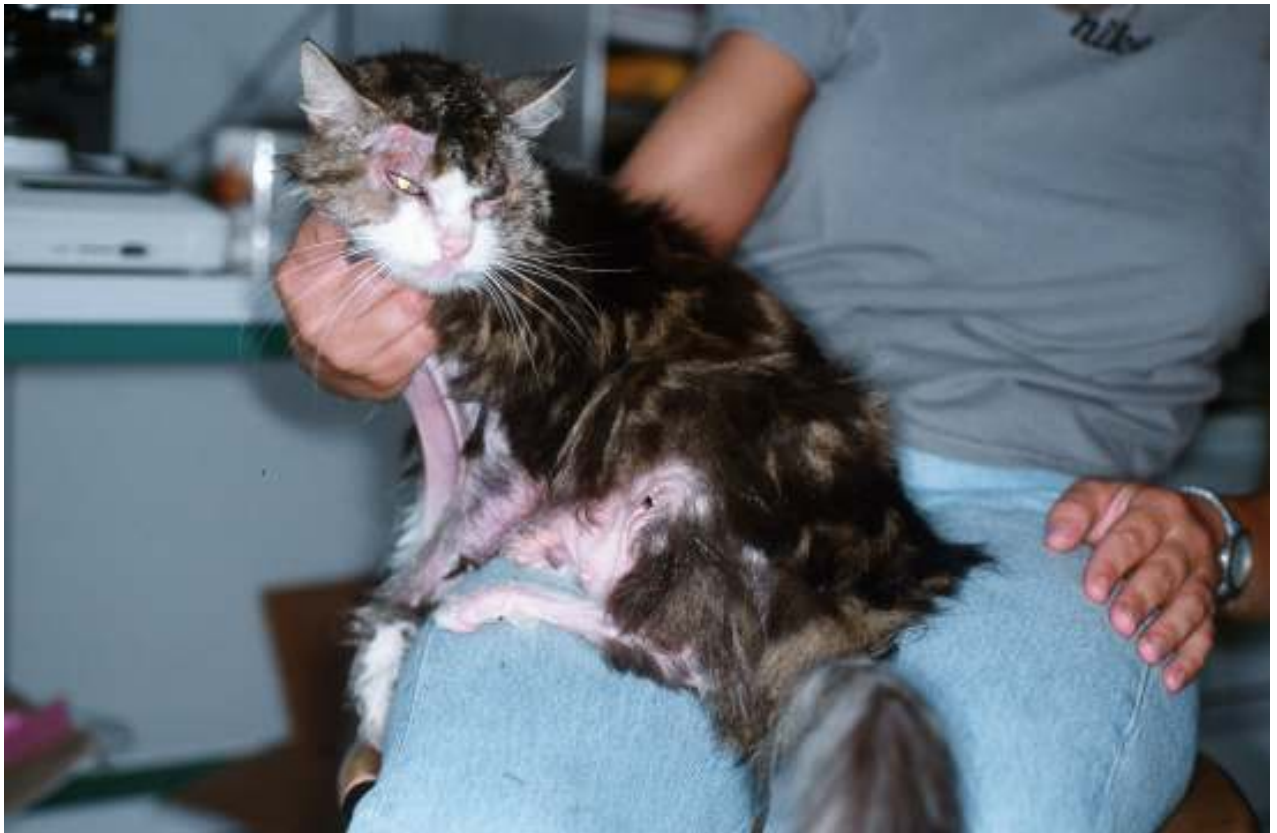

Dermatologische Probleme sollten unbedingt einem Tierarzt vorgestellt werden!

Die Ursache des Juckreizes ist bei Hunden und Katzen ähnlich: In erster Linie kommen Ektoparasiten (Notoedres-Milben, Otodectes-Ohrmilben, Cheyletiella-Milben, Demodex-Haarbalgmilben, Läuse, Haarlinge, Trombicula-Grasmilben), Allergien (Flohallergie, atopische Dermatitis, Futtermittelallergie, Insektenhypersensitivität) oder infektiöse Erkrankungen (bakterielle Infektionen, Dermatophytose) in Frage. Seltener gehen virale Erkrankungen (Herpes-, Pockenvirus), immunvermittelte Erkrankungen (Autoimmundermatose Pemphigus foliaceus, Arzneimittelexanthem, lymphozytäre murale Follikulitis, Talgdrüsenadenitis) oder Neoplasien der Haut (z. B. Lymphom) mit Juckreiz einher. Allerdings ist wie oben schon erwähnt der Juckreiz bei der Katze oft schwer zu beobachten.

Wir gratulieren...

Calenacat's Dopo di Choco, OSH b (Familie Obergfell)



zum Titel

„Champion“

Herzlichen Glückwunsch!

Sha-i-Maran's Suria, SIA c 21 (Dr. Dieter Montag & Sabine Krauß)



zum Titel

„Internationaler
Champion“

Herzlichen Glückwunsch!

Wir gratulieren...

Rowan Quickbeam of Noah's Ark, BAL d 21 (Angelika Kneifel)



zum Titel

„Premior“

Herzlichen Glückwunsch!

Klaas-Point's Corellia, BAL a 21 (Angelika Kneifel)



zum Titel

„Champion“

Herzlichen
Glückwunsch!

Geschichte

Jeder hat so seine Träume ..., oder besser gesagt, wie Mutter Natur einen Streich spielt!

Von Gabriele Harmann, „von der alten Weide“

Am 25.05.2002 erblickte meine Cinderella, kurz Cindy gerufen, das Licht der Welt. Nach knapp 3 Wochen stand es für mich fest: "Mein Traum hatte sich erfüllt" - Endlich eine schöne, typvolle Balinesin Marke "von der alten Weide" in der Farbe red-tabby-point.

Mein kleines Fellkneul entwickelte sich prächtig. Im Alter von 10 Wochen (siehe Foto) wurde meine Freude etwas gedämpft, denn Cindy hatte auf einmal einen dunklen Schatten, von der Größe eines 1 Cent Stückes, mitten auf der Stirn.



Cindy mit 10
Wochen

Natürlich wollte ich das nicht wahr haben und hatte zu diesem Zeitpunkt genügend Erklärungen für mich parat, was diesen Flecken betraf: Schmutz, Staub, Beule usw. ..., denn außer diesem besagten Fleck auf der Stirn, war sie doch komplett rot, wie es bei einer red-tabby-point halt sein soll, also warum sich Sorgen machen ...?

Vielen Dank für Ihre
Unterstützung!



Ihre Redakteurin
Sabine Krauß



Inhaltsverzeichnis

Oriental Cats Magazin

Impressum.....	Seite 2
Vorwort.....	Seite 4
Erfahrungsbericht.....	Seite 5
Wurfmeldungen Teil 1.....	Seite 7
Erfahrungsbericht.....	Seite 10
Kastraten abzugeben.....	Seite 13
Erfahrungsbericht.....	Seite 15
Youngsters abzugeben.....	Seite 17
Dermatologie der Katze.....	Seite 20
Wurfmeldungen Teil 2.....	Seite 26
Ausstellungserfolge Teil 1.....	Seite 31
Kurznachrichten.....	Seite 32
Wir gratulieren.....	Seite 34
Ausstellungserfolge Teil 2.....	Seite 35
FIFe Weltsieger 2007 Bratislava.....	Seite 36
Wer macht was?.....	Seite 37
Kontaktadressen der Mitglieder.....	Seite 38
Wichtige Information.....	Seite 40
Fotoverzeichnis.....	Seite 41

Kurznachrichten

Kurznachrichten aus aller Welt

von Sabine Krauß, „Sha-i-Maran‘s“

Kupfermangel durch Zinkpillen

Das schöne, glänzende Fell ist für jeden Katzen- und Hundebesitzer ein Zeichen von Gesundheit und Wohlbefinden. Aus diesem Grund findet man in manchem Zoohandel eine Vielzahl von Ergänzungsfuttermitteln und Pillen die Zink enthalten. Tatsächlich kann ein Zinkmangel zwar zum vorzeitigen Ergrauen der Haare und einer krankhaft überschießenden Verhornung der Haut (Parakeratose) führen, aber bei qualitativ hochwertiger Tiernahrung kann ein Zinkmangel faktisch ausgeschlossen werden. Die Gefahr ist viel größer, dass beim unnötigen Gebrauch der Zink-Präparate ein Kupfermangel entsteht, da das überschüssige Zink die Aufnahme von Kupfer in Darm hemmt. Der ernährungsbedingte Kupfermangel zeigt sich durch Ergrauen oder Rötungen des Fells. Gleichzeitig treten regelmäßig Hautläsionen, stumpfes, glanzloses Fell und Blutarmut auf.



Bei chronischem Katzenschnupfen auch an einen Pilzbefall denken

Leidet eine Katze über längere Zeit an Nasenausfluss und spricht nicht auf Antibiotika an, so sollten Tierarzt und Besitzer auch an eine Pilzinfektion der Nasenhöhlen denken! Diesbezüglich berichteten vor kurzem Veterinärmediziner der Universität München in der Fachzeitschrift "Tierärztliche Praxis". Es wurde eine einjährige, weiblich-kastrierte Katze mit den Symptomen Niesen, Augen- und Nasenausfluss und Konjunktivitis zur Diagnosestellung und Behandlung vorgestellt. Es wurde keine.....

Vielen Dank für Ihre
Unterstützung!



Ihre Redakteurin
Sabine Krauß



Inhaltsverzeichnis

Oriental Cats Magazin

Impressum.....	Seite 2
Vorwort.....	Seite 4
Dermatologie Teil 3.....	Seite 5
Wir gratulieren.....	Seite 6
Erfahrungsbericht Parvovirose.....	Seite 7
Werbung.....	Seite 13
Top Ten Oriental 2007.....	Seite 14
Gimpet-VIP-Züchter-Club.....	Seite 16
Top Oriental Kitten 2007.....	Seite 18
Top Oriental Cat 2007.....	Seite 20
Top Oriental Neuter 2007.....	Seite 22
Wurfmeldungen Teil 1	Seite 24
Interessantes von Frau Seele Teil 1.....	Seite 29
Import.....	Seite 31
Interessantes von Frau Seele Teil 2.....	Seite 33
Wurfmeldungen Teil 2	Seite 36
Ausstellungserfolge.....	Seite 39
Youngsters abzugeben.....	Seite 42
Wir gratulieren.....	Seite 44
Wer macht was?	Seite 45
Kontaktadressen der Mitglieder.....	Seite 46
Wichtige Information.....	Seite 48
Fotoverzeichnis.....	Seite 49



TOP ORIENTAL CAT 2007



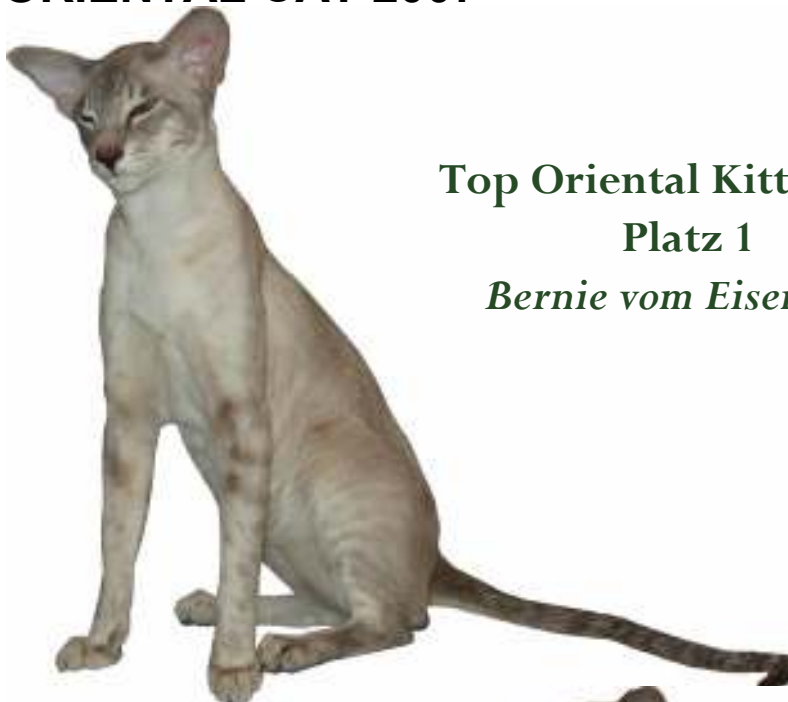

Top Oriental Kitten 2007

Platz 1

Bernie vom Eisenstein



Top Oriental Kitten 2007

Platz 2

Bijou-Balou vom Eisenstein



Top Oriental Kitten 2007

Platz 3

Pipistrella vom Meeresgrund

TOP ORIENTAL CAT 2007



Top Oriental Cat 2007
Platz 1
CH. Calenacat's Dopo die Choco



Top Oriental Cat 2007
Platz 2
IC. Sha-i-Maran's Yangji



Top Oriental Cat 2007
Platz 3
Serpentine Opaque

TOP ORIENTAL CAT 2007

Top Oriental Neuter 2007

Platz 1

PR. & GIC. Sha-i-Maran's Pan Tao



Top Oriental Neuter 2007

Platz 2

Rowan Quickbeam of Noah's Ark



Top Oriental Neuter 2007

Platz 3

Aizza Peggy Sue of Noah's Ark



* Wird nicht mehr berücksichtigt, da Besitzer gewechselt hat!

Vielen Dank für Ihre
Unterstützung!



Ihre Redakteurin
Sabine Krauß